

© Группа авторов, 2003

Рентгеноденситометрические особенности формирования регенерата в костном дефекте, изолированном от мягких тканей резорбируемым материалом (экспериментальное исследование)

И.В. Ручкина, Е.В. Осипова, А.Н. Дьячков

Roentgenodensitometric peculiarities of the regenerate bone formation in the bone defect, isolated with resorbable material from soft tissues (experimental study)

I.V. Rouchkina, E.V. Osipova, A.N. Diachkov

Государственное учреждение науки

Российский научный центр "Восстановительная травматология и ортопедия" им. академика Г. А. Илизарова, г. Курган (генеральный директор — заслуженный деятель науки РФ, член-корреспондент РАМН, д.м.н., профессор В.И. Шевцов)

Целью исследования было изучение в динамике рентгеноденситометрических показателей, характеризующих костеобразовательные процессы, происходящие в изолированных дефектах диафизов длинных трубчатых костей, и изменений в изолирующей их обработанной аллокости. Установлено, что диастаз между фрагментами постепенно заполняется костной тканью. При этом на этапах эксперимента наблюдаются колебания значений оптической плотности (ОП) участка, включающего диастаз и изолирующий его материал, в основном за счет колебаний ОП регенерата. Отмечено, что значения ОП стенки трансплантата изменяются незначительно и не имеют достоверных отличий от дооперационных.

Ключевые слова: эксперимент, собака, голень, трубчатый аллотрансплантат, аппарат Илизарова, регенерация, рентгеноденситометрия.

The object of the work consisted in dynamic studying roentgenodensitometric indices, which characterized the osteogenic processes occurred in isolated defects of long tubular bone shafts, and changes in the treated isolating allobone. It was found that the diastasis between the fragments was gradually filled with bone tissue. In this case variations of optical density (OD) values were noted at the experimental stages in the zone, involved the diastasis and its isolating material, mainly at the expense of OD variations of the regenerate bone. It was also noted that OD values of the graft wall varied insignificantly and didn't differ from preoperative ones for certain.

Keywords: experiment, dog, leg, tubular allograft, the Ilizarov fixator, regeneration, roentgenodensitometry.

Как правило, дефекты костей протяженностью более 3 мм заполняются рубцовыми тканями, препятствующими образованию новой костной ткани и образующими механическое препятствие для сращения отломков [2, 3, 4]. Изоляция диастаза между фрагментами кости от параоссальных тканей предотвращает проникновение соединительнотканых элементов в эту область, обеспечивает условия для роста и созревания новообразованной кости на месте дефекта [5]. Материалы для изоляции последнего от параоссальных тканей разделяют на резорбируемые и нерезорбируемые. При применении нерезорбируемых материалов в большинстве

случаев возникает необходимость их удаления после заполнения дефекта костным регенератом, что приводит к дополнительной травме тканей [7]. Преимущество резорбируемых материалов заключается в том, что они рассасываются и поэтому не требуют повторного оперативного вмешательства [6].

Нами проведено экспериментальное исследование с целью изучения в динамике рентгеноденситометрических показателей, характеризующих костеобразовательные процессы, происходящие в диастазе, и изменения в изолирующей его обработанной аллокости.

МАТЕРИАЛЫ И МЕТОДЫ

В опытах на 8 беспородных собаках на голень накладывали аппарат Илизарова, скомпонованный из одной дуги и трех колец, чрезнадкостнично пилой Джигли резецировали поперечно участок диафиза берцовых костей с полным пересечением костного мозга, полученные дефекты протяженностью 12-19 мм изолировали трубчатым аллотрансплантатом. Оперативные вмешательства выполняли в стерильных условиях под внутривенным барбитуровым наркозом. В послеоперационном периоде выполняли рентгенологические исследования в прямой и боковой проекциях на аппарате АРД-2 после операции, через 7, 14, 21, 28, 35, 45, 60, 90 дней опыта.

Изображения рентгенограмм анализировали на аппаратно-программном комплексе «ДиаМорф» (ППП «ДиаМорф-Сито». Версия 1.1.). Измеряли средние значения интенсивности теней участка, включающего диастаз и изолирующий его материал (рис. 1). Для расчета оптической плотности (ОП) использовали значения оптической калибровки. Результаты измерений выражали в процентах от ОП участка, включающего корковую пластинку и костномозговую полость в проекции средней трети диафиза большеберцовой кости на рентгенограммах до операции, которые принимали за 100%. Цифровой материал обрабатывали в программе Microsoft Excel-97. Результаты пред-

ставлены в виде среднего значения и стандартной ошибки ($M \pm m$). Достоверность различий определяли с помощью непараметрического U критерия Манна-Уитни [1].

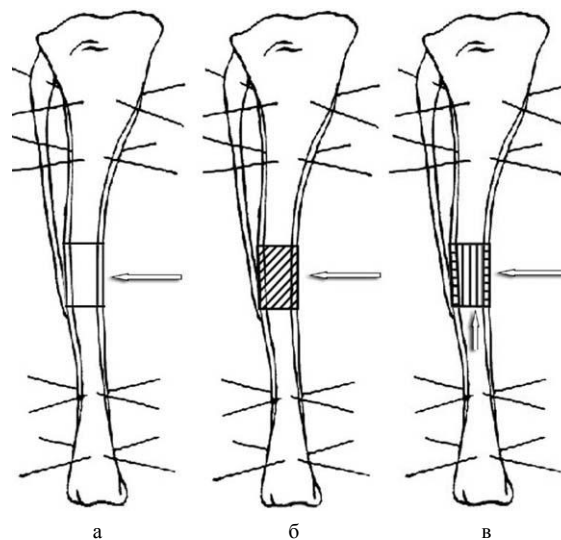

Рис. 1. Схема исследования: а – дефект диафиза (стрелка), изолированный аллокостью; б – измерение средней интенсивности теней в проекции изолированного дефекта диафиза (косая штриховка); в – измерение средней интенсивности теней в проекции корковой пластинки (горизонтальная штриховка) и костномозговой полости (вертикальная штриховка) изолированного дефекта диафиза

РЕЗУЛЬТАТЫ

На послеоперационных снимках ОП трансплантата, изолирующего область дефекта, в среднем составляла $97,6 \pm 13,3\%$, его стенки –

$119 \pm 16,1\%$ и до 14 дня эксперимента не имела достоверных отличий от дооперационных показателей (рис. 2).

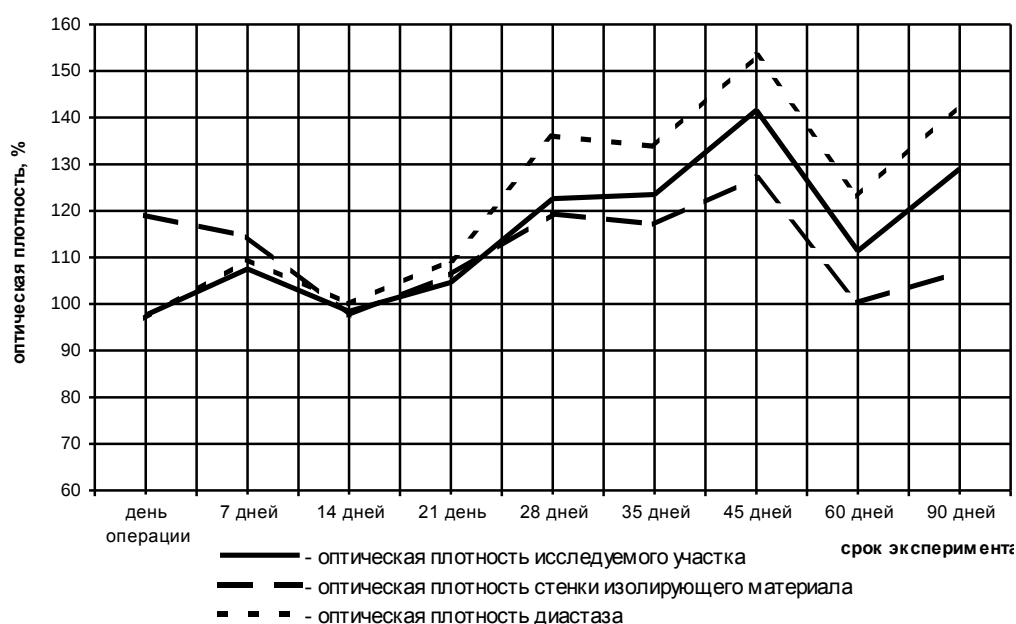

Рис. 2. Изменение показателей оптической плотности в процентах к дооперационным значениям

На рентгенограммах, выполненных через 14 дней после операции, в проекции дефекта наблюдали слабые гомогенные тени проксимального и дистального костных отделов регенерата, растущих аппозиционно навстречу друг другу. Тени материала, изолирующего дефект, имели четкие контуры.

С 21 дня опыта ОП зоны дефекта постепенно увеличивалась. Тени костных отделов регенерата сохраняли гомогенную структуру, при этом их рентгеновская плотность менялась незначительно, а ОП не имела достоверных отличий от дооперационных значений.

Через 28 дней ОП исследуемого участка составляла $122,6 \pm 10,7\%$ ($p < 0,05$), достигая максимальных значений к 45 дню – $141,6 \pm 14,3\%$ ($p < 0,05$). Рост ОП происходил за счет увеличения рентгеновской плотности теней костных отделов регенерата в диастезе, ОП которого увеличивалась со $136,0 \pm 13,8\%$ ($p < 0,01$) через 28 дней опыта до $153,3 \pm 15,5\%$ ($p < 0,01$) к 45 дню. При этом значения ОП проксимального костного отдела регенерата возрастали со $125,6 \pm 11,9\%$ ($p < 0,05$) на 28 день опыта до $143,1 \pm 14,2\%$ ($p < 0,05$) к 45 дню, соответственно ОП дистального – со $124,3 \pm 11,4\%$ ($p < 0,05$) до $138,2 \pm 17,5\%$ ($p < 0,05$).

К 45 дню опыта ОП стенки материала также постепенно повышалась, но не имела достоверных отличий от дооперационных значений. На рентгенограммах через 28 дней эксперимента отмечался дальнейший прирост костных отделов регенерата, через 45 дней они теряли гомогенный характер, становились более плотными по периферии, стенки трансплантата имели четкие границы.

Через 60 дней после операции их плотность снижалась так же, как и плотность диастаза, соответственно уменьшалась и ОП всего исследуемого участка, составляя в среднем $111,4 \pm 10,9\%$ ($p > 0,05$), что объясняется, по-видимому, появлением в основаниях костных отделов регенерата участков просветления, связанных с формированием костномозговой полости регенерата. Значения ОП проксимального

и дистального отделов регенерата достоверно не отличались от дооперационных значений.

К 90 дню опыта вновь наблюдали увеличение значений ОП изолирующего дефект материала до $129,0 \pm 7,5\%$ ($p < 0,05$) за счет диастаза, ОП которого превышала дооперационные значения на 20-64%. Это происходило из-за заполнения значительно большей части диастаза костными отделами регенерата. При этом в большинстве случаев (75%) наблюдали соединение проксимального и дистального костных отделов регенерата, ОП которого составляла в среднем $131,5 \pm 8,3\%$ ($p < 0,05$).

Таким образом, ОП диастаза постепенно увеличивалась по мере заполнения его новообразованной костной тканью, достигая максимальных значений к 45 дню эксперимента. Через 60 дней опыта отмечалось снижение рентгеновской плотности в основаниях теней отделов регенерата, поэтому ОП исследуемого участка снижалась и достоверно не отличалась от дооперационных значений. Через 90 дней после операции большая часть дефекта заполнялась костным регенератом, в связи с чем значения ОП исследуемого участка достоверно превышали дооперационные за счет увеличения ОП диастаза. На изменения значений ОП в анализируемые сроки эксперимента оказывали существенное влияние колебания ОП костных отделов регенерата.

Необходимо отметить, что значения ОП проксимального и дистального костных отделов регенерата не имели достоверных отличий – они были либо равны, либо ОП проксимального отдела незначительно превышала ОП дистального. Значения ОП стенки трансплантата изменялись незначительно и не имели достоверных отличий от дооперационных.

Полученные данные позволили изучить в эксперименте динамику рентгеноденситометрических показателей, характеризующих процессы, происходящие как в зоне дефекта, так и в подготовленном аллотрансплантате, применяемом для его изоляции.

ЛИТЕРАТУРА

1. Гублер Е.В., Генкин А.А. Применение непараметрических критериев статистики в медико-биологических исследованиях. - М., 1973. - 144 с.
2. Ревелл П.А. Патология кости. - Л.: Медицина, 1993. - 368 с.
3. Шугаров Н.А. Нарушения консолидации диафизарных переломов длинных трубчатых костей и оценка методов лечения ложных суставов, несросшихся переломов и замедленной консолидации: Автореф. дис... д-ра мед. наук. - М., 1982. - 21 с.
4. Bohler I. Treatment of nonunion of the tibia with closed and semiclosed intermedullary nailing // Clin. Orthop. - 1965. - N 43. - P. 93-101.
5. Healing of bone defects by guided tissue regeneration / Ch. Dahlin, A. Linde, J. Gottlow, S. Nyman // Plast. Reconstr. Surg. - 1988. - Vol. 81, N 5. - P. 672-676.
6. Parodi R, Santarelli G., Carusi G. Anwendung einer langsam resorbierbaren Kollagenmembran für die parodontale und perimplantare gesteuerte Geweberegeneration // Int. J. Parodontol restorative Zahnheilk. - 1996. - Bd. 16, H. 2. - S. 171-181.
7. Tanner M., Solt C., Vuddakano K.S. Evaluation of new attachment formation using a microfibrillar collagen barrier (Avitene) // J. Clin. Periodontol. - 1988. - Vol. 59. - P. 524-530.

Рукопись поступила 30.10.02.